

Mă numesc P. Adela și am 28 de ani.

În data de 17.08.2015 am fost diagnosticată cu un CHIST OVARIAN la ovarul stâng. (Formațiune chistică uniloculară de 43/32 mm.) Tim să precitez că în 2009 am avut un chist de 45 mm pe ovarul drept și am fost operată clasic pentru extirparea lui. Mi-a fost sechionată o bună parte din ovarul drept, și perioada de recuperare a fost una lungă și dificilă. Pe stamă nu știu de terapia Bowen.

De data aceasta a însă, am ales terapia Bowen ca metoda complementară. După doar 4 sedințe, la următorul consult chistul a dispărut! Ovarul stâng este perfect curat, nici urmă de chist.

Chiar dacă la sfatul medicului am luat anticoncepționale, sunt convinsă că terapia Bowen a ajutat, deoarece d-na doctor a ~~se~~ specificat că posibil e posibil să ajute la scăderea în dimensiuni a chistului. Chiar și ea a rămas surprinsă de faptul că a dispărut complet.

Mulțumesc din suflet Dama Haragus !

**SPITAL PRIVAT DE OBSTETRICĂ- GINECOLOGIE "GYNIA"**  
400132 Cluj, str. Tr. Mosoiu nr. 60, tel. 0264 431570, tel/fax. 0264 455477  
[www.gynia.ro](http://www.gynia.ro)

Pacient: **ADELA**  
Medic: **Rusu Diana**

CNP: **[REDACTED]**  
Data: **2015-08-18**

**Consultatie:**

- de 2 luni- sangerari intermenstruale - de luna aceasta-Yaz- sangerare pe pilula - Eco: Uter in AVF, de aspect normal.  
Endometrul de 2,2mm. Ovar drept de 18mm,de aspect normal. Ovar stang cu o formatiune chistica uniloculara de 43/32mm. - rec; schimba cu Yasmin + reevaluare peste 1 luna

LISTARE

**Dr. DIANA RUSU**  
medic primar  
obstetrică-ginecologie  
cod 914921





**SPITAL PRIVAT DE OBSTETRICĂ- GINECOLOGIE "GYNIA"**  
400132 Cluj, str. Tr. Moșoiu nr. 60. tel. 0264 431570, tel/fax. 0264 455477  
[www.gynia.ro](http://www.gynia.ro)

Pacient: **P. ADELA**

CNP: [REDACTED]

Medic: **Rusu Diana**

Data: **2015-09-28**

**Consultatie:**

- Yasmin - ECOv: Uter cu endometru de 3,9mm. Ovarul stang de 31mm de aspect normal, ovarul drept de 22mm de aspect normal.

Print

**LISTARE**

**Dr. DIANA RUSU**  
medic primar  
obstetrică-ginecologie  
cod C.14921



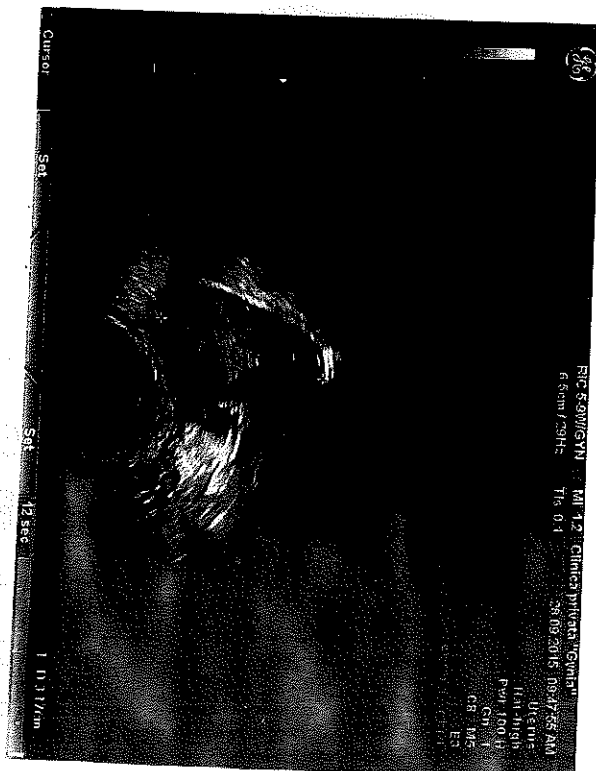

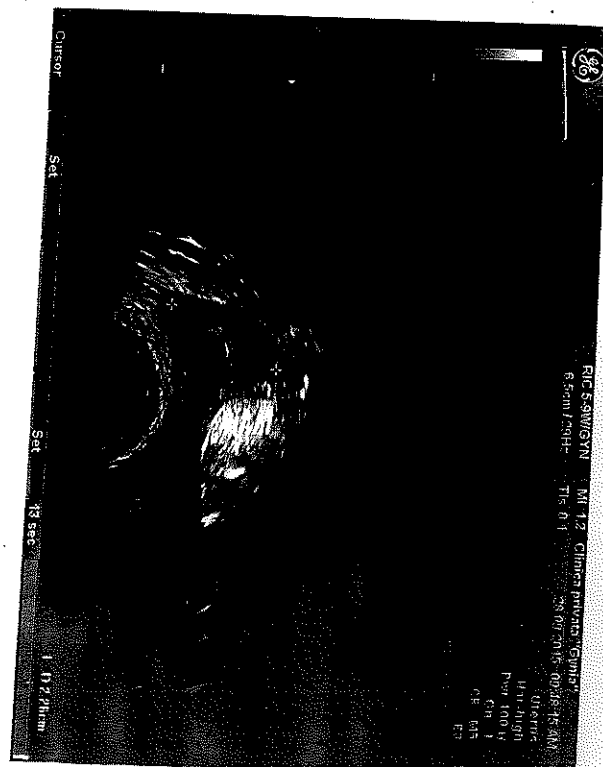

TRICA  
nr. 60 • 7  
45547  
IP: 287  
nr: 20  
11mm d